

## Caso clínico 2. ¿Cuál sería su enfoque terapéutico?

### *Clinical Case 2. What would be your therapeutic approach?*

Jaime Andrés Cajigas<sup>1</sup>

<sup>1</sup> Clínica de Marly, Bogotá, Colombia

Urol Colomb

Address for correspondence Jaime Andrés Cajigas, Especialista en Urología, Clínica de Marly, Bogotá, Colombia (e-mail: Platajajigas@hotmail.com).

#### Resumen

Paciente de 46 años, sexo femenino, con dolor abdominal, se encuentra el siguiente hallazgo.

#### Palabras-clave

- ▶ frecuencia cardiaca
- ▶ presión arterial

#### Abstract

46 years old female patient with abdominal pain, present some findings.

#### Keywords

- ▶ heart frequency
- ▶ arterial blood pressure

La paciente con frecuencia cardiaca de 82 y presión arterial de 130/84 sin ningún otro hallazgo (→ **Figs. 1 y 2**).



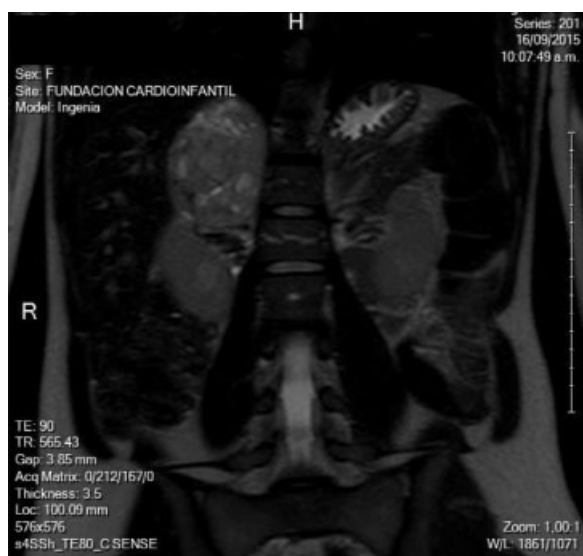

**Fig. 1** Resonancia 1.



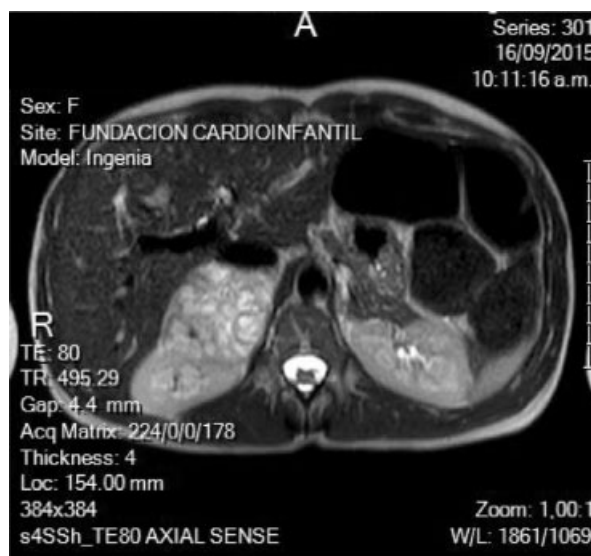

**Fig. 2** Resonancia 2.

DOI <https://doi.org/10.1016/j.uroco.2016.03.004>.  
ISSN 0120-789X.

Copyright © Sociedad Colombiana de Urología. Publicado por Thieme Revinter Publicações Ltda., Rio de Janeiro, Brazil. Todos los derechos reservados.

License terms

