

Ulzeröse Stomatitis und Urethritis mit Augenrötung – Morbus Behçet?

Anamnese

Der 14-jährige Patient erkrankte akut mit Husten und Halsschmerzen, 2 Tage später traten fieberhafte Temperaturen bis 40,6° C und Bläschen im Mund auf. Bei Verschlechterung des Allgemeinzustandes und Erbrechen erfolgte am 4. Erkrankungstag die Hospitalisierung des Patienten.

Im externen Krankenhaus zeigten sich eine ausgeprägte ulzeröse Stomatitis (► **Abb. 1**), eine Konjunktivitis mit Chemosis beidseits (► **Abb. 2**), Schleimhautulzerationen der Glans penis, Papeln im Bereich des Skrotums (► **Abb. 3**) sowie einzelne noduläre erythematöse Effloreszenzen an den Extremitäten (► **Abb. 4**). Weiterhin bestand ein produktiver Husten bei jedoch unauffälligem Auskultationsbefund.

Eigenanamnese

Bereits 2 Jahre (27 Monate) zuvor Hospitalisierung bei ausgeprägter Gingivostomatitis mit Nahrungsverweigerung und Gewichtsabnahme. Die damals durchgeführte Erregerdiagnostik (HSV-, Coxsackie-, ECHO-Virus-Serologie) war unauffällig.

Im Kleinkindalter bestand fraglich eine Psoriasis, im Vorschulalter vorübergehende Knie- und Sprunggelenkarthralgien ohne wegweisenden Befund in der kinderrheumatologischen Abklärung sowie Kopfschmerzen. Die sonstige Eigenanamnese ist unauffällig.

Initiale Therapie

Im externen Krankenhaus erfolgten eine antibiotische Behandlung mit Amoxicillin/Clavulansäure i. v., eine bilanzierte Infusionstherapie, initial die Gabe von Proculin-Augentropfen bzw. im Verlauf Prednisolon-Augentropfen. Zudem erfolgte die orale Gabe von Aciclovir über 5 Tage, später die systemische Gabe von Prednisolon (3 mg/kg KG/Tag i. v.). Unter diesen und zusätzlich supportiven Maßnahmen, u. a. mit diversen Mundspülungen und der lokalen Pflege mit Bepanthen, konnte eine diskrete Besserung des Schleimhautbefundes und des Allgemeinzustands erreicht werden, Entfieberung am 4. Behandlungstag.



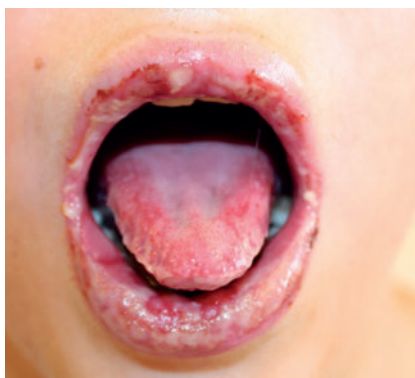

► **Abb. 1** Ulzeröse Stomatitis mit Beteiligung der Lippen (ca. 14. Erkrankungstag).



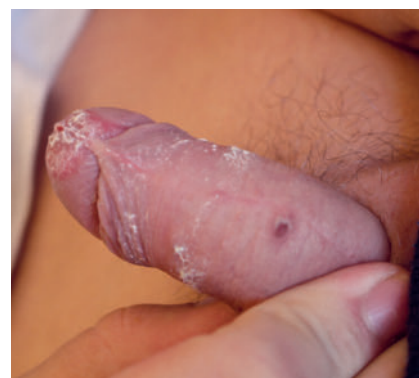

► **Abb. 3** Diskrete Schleimhautulzerationen der Glans penis und rötlich-erhabene Papel am Penischaft (ca. 14. Erkrankungstag).



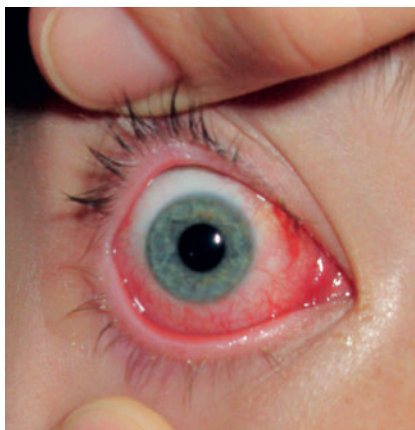

► **Abb. 2** Konjunktivitis mit ausgeprägter Chemosis und Hyperämie (ca. 4. Erkrankungstag).



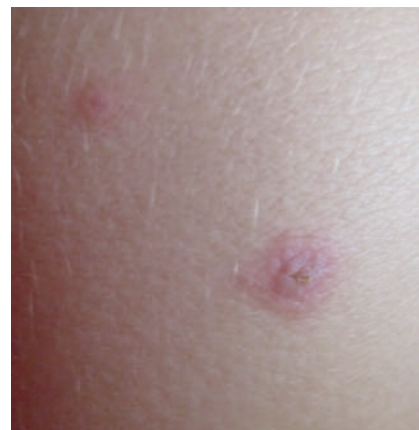

► **Abb. 4** Exanthem: papulo-noduläre, erythematöse Effloreszenzen (ca. 4. Erkrankungstag).

Diagnostik

Auswärtige Diagnostik

Die auswärtige Diagnostik ergab folgende Befunde:

- unauffällige kraniale MRT
- Röntgen-Thorax: Infekthili beidseits
- Standortflora im Rachen- und Augenabstrich
- Infektionsserologie:
 - HSV-1/2-Ak negativ,
 - EBV-Ak negativ,
 - ECHO-Virus-Ak negativ,
 - Bartonella henselae-Ak negativ,
 - Coxsackievirus-Ak: grenzwertig erhöhter IgG-Titer,
 - Influenza-B-Ak: durchgemachte Infektion, Influenza-A-Ak: negativ,

- Adenovirus-Ak: durchgemachte Infektion (IgG deutlich erhöht, IgA unauffällig),
- Mykoplasma pneumoniae-Ak: IgG deutlich erhöht, IgA und IgM unauffällig.
- Pathergie-Test negativ,
- Augenarzt: bds. massive konjunktivale und episklerale Injektion, Vorderkammer sauber, Fundus in Miosis regelrecht.

Aufgrund der aktuellen klinischen Befunde und der Vorgeschichte mit ausgeprägter Gingivostomatitis wurde der V. a. einen Morbus Behçet gestellt und es erfolgte die Verlegung in unsere Klinik zur rheumatologischen Diagnostik.

Bei Aufnahme präsentierte sich der Patient weiterhin mit ausgeprägten aphthösen Schleimhauterosionen v. a. der hochroten Mundschleimhaut, seröser Konjunktivitis, dezenter Ulzera der Penisspitze, periurethraler Rötung mit urethraler Sekretion und extremitätenbetontem Exanthem mit linsengroßen, lividen Papeln. Zudem bestand weiterhin ein produktiver Husten.

Labordiagnostik (SI-Einheiten)

- CrP 14,4 mg/l, BSG 23/50 mm. Blutbild mit geringer Thrombozytose ($425 \times 10^3/\mu\text{l}$), sonst normwertig. Im Differenzialblutbild Lymphopenie (10%).
- Transaminasen, Elektrolyte, Nierenwerte, CK und LDH unauffällig. Lipase mit 0,08 U/l erniedrigt.
- 24h-Sammelurin auf Protein und Creatinin-Clearance unauffällig.
- Gerinnungsdiagnostik einschließlich v.-Willebrand-Diagnostik unauffällig.

Infektionsdiagnostik

- Multiplex-PCR-Rachenabstrich: Nachweis von Mykoplasma-pneumoniae-DNA
- Serologie: Mykoplasma-pneumoniae-Ak: IgG, IgA und IgM erhöht → Nachweis einer frischen Mykoplasmen-Infektion.
- Leptospiren-Ak negativ. Chlamydia-psittaci- und -trachomatis-Ak negativ. Ureaplasma-urealyticum im Urin negativ. Quantiferon-Test negativ. ASL-Titer: 27 IE/ml (im NB)
- Mikrobiologie: Blutkultur negativ, Abstriche von Mund- und Genitalbereich mit Standortflora.

Immunologische Diagnostik

- ANA-Titer: 1:320
- ENA-Screening (Jo-1, Scl-70, SSA, SSB, SmD, U1-snRNP): negativ
- Serum-Amyloid A: 234 mg/l (NB < 6,4 mg/l), S100 A8/A9 Protein: 17 820 ng/ml (NB: < 2940 ng/ml) → passend zu systemischer Inflammation
- HLA-B51: negativ (Risikomerkmal M. Behçet)
- HLA-B27: negativ
- C3/C4-Komplement: C3 1,92 g/l (NB 0,9–1,8 g/l), C4 im Normbereich
- IgA-Gesamt mit 0,32 erniedrigt, IgM und IgG im Normbereich

- Lymphozyten-Subpopulationen: Absoluter und relativer Anteil der NK-Zellen vermindert: NK-Zellen absolut 59 Zellen/ μl (NB 70–1200 Zellen/ μl); NK-Zellen relativ 3 % (NB 6–27 %); geringe Erhöhung der relativen B-Lymphozytenpopulation: 30 % (NB 8–24 %). T-Lymphozyten mit Subpopulationen unauffällig
- Geringe Monozytose: 13 % (NB 2–11 %). Geringe Thrombozytose $482 \times 10^3/\mu\text{l}$ (NB 175–368 $\times 10^3/\mu\text{l}$); Beurteilung: Verminderung der NK-assoziierten Abwehr

Außerdem:

- Pathergie-Test erneut negativ
- Hautstanzbiopsie: intrakorneale, granulozytär durchsetzte Serumkruste und minimale oberflächlich-perivasale chronische Entzündung, keine vaskulitischen Veränderungen
- Augenärztliches Konsil: Vorderkammer sauber; Fundus links stärkere Gefäßschlängelung, sonst unauffällig; Diagnose: Verdacht auf rückläufige Episcleritis

Therapie

Es erfolgte die Schmerzmedikation mit Ibuprofen und Metamizol. Die Gabe von Prednisolon-Augentropfen wurde fortgesetzt. Die genitalen Läsionen besserten sich unter Pflege mit Tannosynth® Lotio. Die Läsionen der Mundschleimhaut zeigten sich zunächst therapieresistent; Kamillan®-Mundspülungen, sowie Sucralfat erbrachten keine wesentliche Besserung. Ein Versuch mit einer Prednisolon-haltigen Haftcreme leitete schließlich die Befundbesserung ein.

Die Ernährung erfolgte oral, mit gekühlter, flüssig-breiiger Kost. Die Bronchitis mit produktivem Husten behandelten wir unterstützend mit Kochsalzinhaltungen. Nach Nachweis einer akuten Mykoplasmen-Infektion (Serologie und PCR) begannen wir eine orale systemische Therapie mit Clarithromycin.

Letztlich sahen wir insgesamt eine Beschwerdebesserung ab dem 15. Behandlungstag. Wir sahen den Patienten nochmals am 22. Behandlungstag (25. Erkrankungsstag) mit nun fast vollständiger Beschwerdefreiheit.

DIAGNOSEKRITERIEN

M. BEHÇET

Diagnosekriterien M. Behçet nach ICBBD von 2010 [8]: ≥ 4 Punkte notwendig

- Rekurrende orale Aphthose (innerhalb von 12 Monaten mindestens 3-malig) – 2 Punkte
- Rekurrende genitale Läsionen – aphthöse Ulzerationen oder Vernarbungen – 2 Punkte
- Okulärer Befall (anteriore oder posteriore Uveitis, retinale Vaskulitis (ophthalmologisch bestätigt) – 2 Punkte
- Hautläsionen (Erythema nodosum, Pseudofollikulitis, papulopustulöse Läsionen oder akneiforme Knötchen bei postpubertären Patienten) – 1 Punkt
- Neurologische Manifestationen – 1 Punkt
- Vaskuläre Manifestationen (Venöse/arterielle Thrombosen, arterielle Aneurysmen) – 1 Punkt
- Positiver Pathergie-Test optional

Pädiatrische Diagnosekriterien

M. Behçet (PEDBD 2015) [9]: ≥ 3 von 6 Kriterien notwendig

- Orale Aphthose (≥ 3 /Jahr)
- Genitale Läsionen
- Hautmanifestationen
- Neurologische Manifestationen
- Typische Augenbeteiligung (siehe Diagnosekriterien oben nach ICBBD)
- Vaskuläre Manifestationen

Bewertung

1. Die diagnostische Herausforderung im vorliegenden Fall war die bereits zum 2. Mal aufgetretene Symptomatik mit ausgeprägter Gingivostomatitis, aktuell begleitet von genitalen Ulzera und einer Augenbeteiligung. Diese Trias ließ zunächst an die seltene Differenzialdiagnose eines Morbus Behçet denken. Eine Übersicht über mögliche Symptome beim M. Behçet zeigt ▶ **Tab. 1**. Unser Patient erfüllte hiervon das Vorliegen von oralen Ulzerationen, genitalen Ulzerationen sowie einer Hautbeteiligung. Schein-

► **Tab. 1** Mögliche Symptome bei Morbus Behçet und Mykoplasmen-induzierter Mukositis.

	Morbus Behçet	Mykoplasmen-induzierte Mukositis [6]
Augenbeteiligung	85–93% Männer, 67–73% Frauen; Panuveitis und/oder retinale Vaskulitis, Hypopyoniritis, 25% Papillitis	Ca. 97% Konjunktivitis
Hautbeteiligung	Insgesamt ca. 80%, v. a. Papulopusteln, auch multiple Erythema nodosa, selten palpable Purpura, Ulzera	Ca. 31% leichte Hautbeteiligung
Orale Aphthen	ca. 98%, rezidivierend (alle 4–12 Wochen)	Schwere Mundschleimhautläsionen, -nekrosen (bis 100%)
Genitale Aphthen	Ca. 80%, davon 50% vernarbend	78% urogenitale Schleimhautläsionen
Vaskuläre Manifestationen	15–50%, v. a. Thrombophlebitiden, seltener venöse Thrombosen, seltener arterielle Aneurysmen oder sehr selten arterielle Gefäßverschlüsse	Keine
Gelenkbeteiligung	Ca. 50%, v. a. periphere Oligoarthritis der unteren Extremität	Eher nein bei MPAM, aber generell bei Mykoplasmeninfektion Arthralgien, (Poly)arthritis möglich
Genetische Marker	HLA-B51 (50–80%, OR 5–7) (HLA-A26; OR 2) (IL-10 und IL-23R-IL-12RB2, OR 1,45)	Keine bekannt
Sonstige Marker	Pathergiephänomen: in 15–60%	Serologie, PCR; oft hohe BSG
Histologie	Leukozytoklastische Vaskulitis	
Sonstiges	Selten: Epididymitiden, gastrointestinale Ulzera, ZNS-Beteiligung 10% (Sinusvenenthrombose, Meningoenzephalitis, parenchymatöse Vaskulitis mit Apoplex)	Bis 100%: Atemwegsinfektion und Fieber vor (!) Auftreten von Mundschleimhaut- und Augenbeteiligung; radiologisch Zeichen einer Pneumonie

bar lag auch eine zum M. Behçet passende Augenbeteiligung vor; ein wichtiger Unterschied hier ist jedoch, dass beim M. Behçet in der Regel eine retinale Vaskulitis oder (Pan-)Uveitis vorliegt, während unser Patient primär eine Konjunktivitis aufwies.

Dennoch war auch für uns ein M. Behçet zunächst eine differenzialdiagnostische Überlegung, sodass die oben aufgeführte Immunodiagnostik sowie ergänzend die Biopsie einer Hautläsion erfolgte. Hierbei ergab sich primär der Nachweis einer schweren Entzündungsreaktion ohne Hinweis auf eine Vaskulitis. Im Augenärztlichen Konsil konnten eine Uveitis oder Vaskulitis ausgeschlossen werden.

Retrospektiv waren die diagnostischen Kriterien für einen M. Behçet, wie nach den pädiatrischen Diagnosekriterien von 2015 (PEDBD 2015) gefordert, nicht erfüllt (siehe Kasten).

Gefordert wird hier im Rahmen der Kriterien, dass die oralen Aphthen mindestens dreimalig innerhalb eines Zeitraumes von 12 Monaten rezidivieren und dass die Augenbeteiligung in Form einer Uveitis oder retinalen Vaskulitis vorliegt. Da bei unserem Patienten weder eine neurologische Beteiligung noch eine vaskuläre Beteiligung vor-

gen, waren als geforderte Diagnosekriterien lediglich die genitales Ulzerationen sowie eine Hautbeteiligung vorliegend und damit nur 2 der mindestens geforderten 3 Kriterien erfüllt. Das gemeinsame Auftreten von Konjunktivitis, Ulzerationen im Bereich der Glans penis und im Mundbereich sowie einer Hautbeteiligung kann auch an extra-artikuläre Manifestationen im Rahmen einer reaktiven Arthritis denken lassen [10]. Selten kann diese – wie bei unserem Patienten vorliegend – durch Atemwegsinfekte ausgelöst werden. Jedoch zeigte unser Patient zu keinem Zeitpunkt Gelenkschmerzen oder weitere Zeichen einer Gelenkentzündung.

2. Infektionen mit Mykoplasma pneumoniae können häufig mit einem Exanthem, seltener auch mit Enanthem einhergehen. Teilweise wurden diese in der Vergangenheit als Stevens-Johnson-Syndrom, inkomplettes Stevens-Johnson-Syndrom, Fuchs-Syndrom oder Erythema multiforme klassifiziert, inzwischen immer mehr als eigene, wenngleich pathogenetisch möglicherweise verwandte, Entität („Mycoplasma pneumoniae associated mucositis“, „MPAM“) [1, 5, 6]. Es erkrankten hier v. a. Schulkinder (Me-

dian 13,5 Jahre), mit einer hohen Jungenwendigkeit (26/6) [6]. Die genaue Pathogenese der Erkrankung ist unklar, eine genetische Prädisposition wird vermutet.

Irreführend in unserem Fall war die bereits vorliegende Mykoplasmen-Serologie mit erhöhtem IgG-Titer, aber unauffälligem IgA- und IgM-Titer, welche eine abgelaufene Mykoplasmen-Infektion vermuten ließ. Mykoplasmen-IgM-Ak treten ca. 7–10 Tage nach Beginn einer frischen Mykoplasmen-Infektion auf [2]. Da der Patient am 4. Tag der Erkrankung hospitalisiert wurde, wurden im externen Krankenhaus noch keine IgM-Ak nachgewiesen. Mykoplasmen-IgG-Ak persistieren für 2–9 Jahre, fallen jedoch bei lediglich stattgehabtem Infekt der oberen Atemwege (keine Pneumonie) nach 2 Jahren wieder ab, sodass eine Re-Infektion möglich wird. Im Falle einer Re-Infektion ist eine direkte IgG-Antwort, vor Auftreten von IgM-Ak, möglich [2]. Im vorliegenden Fall gehen wir anhand der zeitversetzt abgenommenen serologischen Diagnostik daher von einer Zweitinfektion mit Mykoplasmen aus, welche die aktuelle Symptomatik auslöste.

Es kann nur spekuliert werden, ob bereits die erste beschriebene Gingivostomatitis

Folge einer Infektion mit Mykoplasmen war, oder ob die Erstinfektion zu einem anderen Zeitpunkt auftrat.

Prinzipiell ist in der Literatur ein Wiederauftreten von Haut- und Schleimhautläsionen bei Mykoplasmen-Re-Infektionen beschrieben [7]; eine individuelle Prädisposition ist zu vermuten. Bei unserem Patienten konnten wir als einzige Auffälligkeiten in der Immunodiagnostik einen IgA-Mangel sowie eine verminderte NK-assoziierte Abwehr feststellen. Die häufigste Ursache einer transienten Verminderung der NK-Zellen ist neben akutem Stress bzw. Krankheit eine systemische Glukokortikoidbehandlung, sodass auch in unserem Fall nicht von einem Immundefekt ausgegangen werden muss. Zu den bisher beschriebenen Fällen mit MPAM sind keine weiteren immunologischen Parameter bekannt. Die Pathogenese von MPAM bedarf weiterer Forschung.

Aufgrund weniger vorliegender Fälle gibt es keine einheitliche Therapieempfehlung für MPAM. Therapeutisch scheint die systemische Gabe von Kortikosteroiden einen positiven Effekt zu haben – auch unser Patient berichtete von einer Besserung nach systemischer Prednisolon-Gabe. Ebenso wird die Gabe von Immunglobulinen erwähnt, wobei hier weniger Einzelfälle beschrieben sind.

Bei gesicherter Infektion werden zudem meist Makrolide gegeben; unklar ist hierbei, ob diese noch einen Einfluss auf den Verlauf der Schleimhaut- und Hautbeteiligung nehmen. Nach Diagnosestellung erhielt auch unser Patient Clarithromycin; ob dies oder die supportiven Maßnahmen die Besserung einleiteten oder sich hier letztlich der natürliche Verlauf der Erkrankung zeigte, kann nicht sicher abgegrenzt werden.

FAZIT

1. Die Mykoplasma-pneumonia-assoziierte Mukositis mit/ohne Hautbeteiligung ist eine seltene, aber schwer beeinträchtigende Komplikation einer akuten Mykoplasmen-Infektion. Bei schwerer Mukositis mit vorangegangenen Prodromi/Begleiterscheinungen im Sinne von Fieber und Symptomen eines Atemwegsinfektes

sollte differenzialdiagnostisch daran gedacht werden.

2. Die alleinige Serologie ist für die Diagnose einer akuten Mykoplasmen-Infektion unzureichend [2]. IgM-Ak steigen oft erst nach 7 Tagen an, eine Re-Infektion ist in frühen Stadien serologisch kaum von einer abgelaufenen Infektion zu unterscheiden. Gleichzeitig hat die zweite etablierte diagnostische Methode – die Mykoplasmen-PCR aus dem Rachenabstrich – geringere Sensitivitätsraten von lediglich 78–92% und kann zudem kaum zwischen Besiedelung und akuter Infektion unterscheiden [2]. Empfehlenswert zur Diagnostik bei V. a. akute Mykoplasmen-Infektion ist daher die Kombination aus Serologie mit IgM-Ak und Mykoplasmen-PCR im Rachenabstrich. Bei negativer initialer Diagnostik und fortbestehendem Verdacht sollte eine serologische Kontrolle im zeitlichen Verlauf erfolgen.
3. Einheitliche Therapierichtlinien für die Mykoplasmen-assoziierte Mukositis fehlen bislang. Hier bedarf es weiterer Studien.

Interessenkonflikt

Die Autoren geben an, dass kein Interessenkonflikt besteht.

Einhaltung ethischer Richtlinien

Eine schriftliche Einwilligung des Patienten/der Eltern des Patienten zur Veröffentlichung der Kasuistik liegt vor.

Autoren

A. Markowsky¹, M. Pommerenke², D. Gutmann³, D. Windschall²

¹Klinik für Kinder- und Jugendmedizin, Asklepios Klinik Weißenfels

²Klinik für Kinder- und Jugendmedizin, St. Georg Klinikum Leipzig

³Abteilung für Kinder- und Jugendmedizin, Klinikum Burgenlandkreis gGmbH, Georgius-Agricola-Klinikum Zeitz

Korrespondenzadresse

Priv.-Doz. Dr. Daniel Windschall

St. Georg Klinikum Leipzig
Delitzscher Straße 141, 04129 Leipzig
danwindschall@web.de

Literatur

- [1] Canavan TN, Mathes EF, Frieden I, Shinkai K. Mycoplasma pneumoniae induced rash and mucositis as a syndrome distinct from Stevens-Johnson syndrome and erythema multiforme: A systematic review. *J Am Acad Dermatol* 2015; 72(2): 239–245
- [2] Ferwerda A, Moll H, de Groot R. Respiratory tract infections by Mycoplasma pneumoniae in children: a review of diagnostic and therapeutic measures. *Eur J Pediatr* 2001; 160: 483–491
- [3] Kötter I, Xenitidis T, Fierlbeck G et al. Morbus Behçet. *Z Rheumatol* 2012; 71: 685–697
- [4] Altenburg A, Mahr A, Maldini C et al. Epidemiologie und Klinik des Morbus Adamantides-Beçet in Deutschland. *Der Ophthalmologe* 2012; 109: 531–541
- [5] Vujic I, Shroff A, Grzelka M et al. Mycoplasma pneumoniae-associated mucositis – case report and systematic review of literature. *JEADV* 2015; 29: 595–598
- [6] Meyer Sauter PM, Goetschel P, Lautenschlager S. Mycoplasma pneumoniae and mucositis – part of the Stevens-Johnson syndrome spectrum. *J Deutsch Dermatol Ges* 2012; 10: 740–745
- [7] Finkelstein Y, Soon GS, Acuna P et al. Recurrence and Outcomes of Stevens-Johnson Syndrome and Toxic Epidermal Necrolysis in Children. *Pediatrics* 2011; 128: 723–728
- [8] Batu ED. Diagnostic/classification criteria in pediatric Behçet's Disease. *Rheumatology International* 2018; 39: 37–46
- [9] Koné-Paut I. Behçet's Disease in children, an overview. *Pediatric Rheumatology* 2016; 14: 10
- [10] Rihl M. Update zur reaktiven Arthritis. *Z Rheumatol* 2016; 75: 869–877

Bibliografie

DOI <https://doi.org/10.1055/a-0886-5997>
arthritis + rheuma 2019; 39: 261–265
© Georg Thieme Verlag KG Stuttgart · New York
ISSN 0176-5167