

Erosive pustulöse Dermatose der Kopfhaut

Erosive Pustular Dermatitis of the Scalp

Autoren

A. Vorobyev, D. Zillikens, B. Kahle

Institut

Klinik für Dermatologie, Allergologie und Venerologie,
Universitätsklinikum Schleswig-Holstein, Campus Lübeck

Bibliografie

DOI <https://doi.org/10.1055/a-1015-4768> |

Akt Dermatol 2020; 46: 50–52

© Georg Thieme Verlag KG Stuttgart · New York

ISSN 0340-2541

Korrepondenzadresse

Prof. Dr. Birgit Kahle, Klinik für Dermatologie, Allergologie
und Venerologie, Universitätsklinikum Schleswig-Holstein,
Campus Lübeck, Ratzeburger Allee 160, 23538 Lübeck
Birgit.Kahle@uksh.de

ZUSAMMENFASSUNG

Ausgedehnte erosive Hautveränderungen an der Kopfhaut älterer Menschen können ein therapeutisches Problem darstellen. Auch die diagnostische Einordnung dieser Veränderungen kann eine Herausforderung darstellen. Wir berichten über den Fall eines 83-jährigen Patienten mit seit mehreren

Jahren rezidivierenden Erosionen am Kapillitium. Unter dem Verdacht auf epitheliale Neoplasien waren bereits mehrere Hautbiopsien entnommen worden, die meist unspezifische Entzündungen zeigten. Nur bei einzelnen Läsionen waren oberflächliche, initial invasive epitheliale Tumore nachgewiesen worden. Unter lokalen antiseptischen Maßnahmen und einer photodynamischen Therapie heilten diese Läsionen ab.

ABSTRACT

Extensive erosions of the scalp in elderly patients may be a diagnostic and therapeutic challenge. We report on a 83-year old male patient with relapsing erosions on the scalp over a period of several years. Under the suspicion of an epithelial skin cancer, multiple skin biopsies had been obtained in the past which, however, in most cases demonstrated an unspecific inflammatory response. In only a few lesions, superficial, initial invasive epithelial tumors had been detected. Under local antiseptics and a photodynamic therapy, we saw a complete clearance of skin lesions in this patient.

Einleitung

Erosionen am Kapillitium älterer Patienten sind ein zunehmend häufiges Krankheitsbild in der operativen Sprechstunde. Zu den möglichen Ursachen zählen insbesondere Infektionen, spinzelluläres Karzinom, Brunsting-Perry-Pemphigoid, Lupus erythematoses und die erosive pustulöse Dermatose der Kopfhaut. Wir stellen hier einen Patienten mit einem typischen Verlauf dieser bisher wenig diagnostizierter Erkrankung vor.

Kasuistik

Ein 83-jähriger männlicher Patient stellte sich in unserer operativen Sprechstunde mit bereits seit mehreren Jahren rezidivierend auftretenden entzündlichen Hautveränderungen sowie wiederholt gesicherten oberflächlichen epithelialen Tumoren am Kapillitium vor. Es waren bereits mehrere Exzisionen der epithelialen Tumoren, eine ablativische Therapie mit Erbium:YAG-Laser und eine photodynamische Therapie (PDT) erfolgt. Wiederholt wurden auch topisch Imiquimod-haltige Creme und Diclofenac-haltiges Gel angewendet, was insgesamt zu keiner Besserung führte. Kurz vor der Erstvorstellung des Patienten

war es erneut zur Verschlechterung des Hautbefundes und zum Auftreten multipler Erosionen am Kapillitium gekommen, sodass der Patient zur stationären Aufnahme mit chirurgischer Entfernung der Läsionen eingewiesen wurde. Bei der Untersuchung zeigte sich am Kapillitium eine großflächige Erosion, umgeben von multiplen, teils festhaftenden, schmerzhaften Hyperkeratosen, atrophischen Arealen und Teleangiektasien. Es zeigten sich ferner 4 hyperkeratotische Knoten, der vordere Knoten war ulzeriert. Bei klinischem Verdacht auf eine Feldkanzerisierung mit invasiven spinzellulären Karzinomen wurden zur Ausbreitungsdiagnostik zunächst Mappingbiopsien entnommen (► **Abb. 1**). Die histologischen Befunde zeigten jedoch jeweils keine invasiven Tumoren, sondern ein Ulkus ohne Anhalt für Malignität, Granulationsgewebe mit zahlreichen kleinen Gefäßen und eine aktinische Keratose. Wir entschlossen uns daher zur Durchführung einer photodynamischen Therapie und anschließender topischer antiseptischer Behandlung. Unter dieser konservativen Therapie kam es zur kontinuierlichen Besserung und schließlich Abheilung des Hautbefundes (► **Abb. 2**).

Diskussion

Erosionen in alopezischen Arealen am Kapillitium älterer Patienten sind ein zunehmend häufiges Krankheitsbild in der operativen Sprechstunde. An unserer Klinik beobachteten wir im Verlauf von 2 Jahren 7 Patienten (männlich und weiblich) mit malignomverdächtigen erosiven Veränderungen an der kahlen Kopfhaut, bei denen sich histologisch kein Anhalt für Malignität zeigte. Die Erosionen und Ulzerationen zeigen häufig eine verzögerte Heilungstendenz, teilweise sogar einen therapierefrakten Verlauf. Differenzialdiagnostisch ist bei diesen Veränderungen auch an eine erosive pustulöse Dermatose der Kopfhaut (EPDK) zu denken. Die Erkrankung verläuft mit intermittierender Besserung und anschließender Narbenbildung.

Die EPDK ist eine entzündliche Dermatoze unbekannter Ätiologie, die bevorzugt die kahlen Areale der Kopfhaut älterer Patienten betrifft und bevorzugt bei Männern auftritt. Die Erkrankung wurde zuerst vom Burton [1] und Pye [2] beschrieben. Infolge der UV-Schädigung der alopezischen Areale entstehen häufig aktinische Keratosen, invasive spinozelluläre Karzinome und Basalzellkarzinome. Bei der EPDK werden meist vorangegangene chirurgische Eingriffe [3,4], Traumata [5], Verbrennungen [6] sowie Therapie mit Imiquimod [7] und photodynamische Therapie [8] beschrieben, die als zusätzliche Auslöser der Erkrankung diskutiert werden. Relativ spontan entwickeln sich Erosionen, die großflächig konfluieren können und klinisch spinozelluläre Karzinome, ein Brunsting-Perry-Pemphigoid, einen Lupus erythematodes, eine Folliculitis decalvans oder Infektionen imitieren können. Am häufigsten wurde die EPDK infolge chirurgischer Eingriffe wegen epithelialer Malignome [9] oder nach Lokaltherapie mit Imiquimod oder Kryotherapie [10] beschrieben. Auch in unserem Fall war der Patient zuvor wiederholt wegen epithelialen Tumoren chirurgisch behandelt worden. Die genaue Ursache der EPDK ist jedoch weiterhin unklar. Neben wiederholten chirurgischen Traumen werden eine Beeinträchtigung der Immunkompetenz der meist älteren Patienten, hormonelle Veränderungen und die kumulative UV-Exposition diskutiert.

Da die EPDK ein Basalzellkarzinom oder ein spinozelluläres Karzinom imitieren kann, ist die Histopathologie für die Diagnosestellung notwendig. Die repräsentative Probebiopsie sollte großzügig entnommen werden, weil die Veränderungen das tiefe und mittlere Korium betreffen können. Shave-Biopsien sind in diesen Fällen nicht zielführend. Häufig sieht man Plasmazellen im entzündlichen Infiltrat, die aber auch bei anderen entzündlichen Hauterkrankungen nachgewiesen werden können. Im Zweifelsfall sollten mehrere Biopsien, auch aus der unmittelbaren Umgebung entnommen werden.

Für die EPDK gibt es derzeit keine allgemeinen Therapieempfehlungen. Als mögliche Therapieoptionen werden orale und topische Steroide [12], Tacrolimus [13], PDT [14] sowie einfache Wundverbände mit antiseptischen Maßnahmen aufgeführt.

Bei unserem Patienten handelt es sich um einen typischen Fall dieser Erkrankung, der seit mehreren Jahren unter epithelialen Tumoren litt und rezidivierende erosive Hautveränderungen an der kahlen Kopfhaut aufwies. Diese Veränderungen bes-



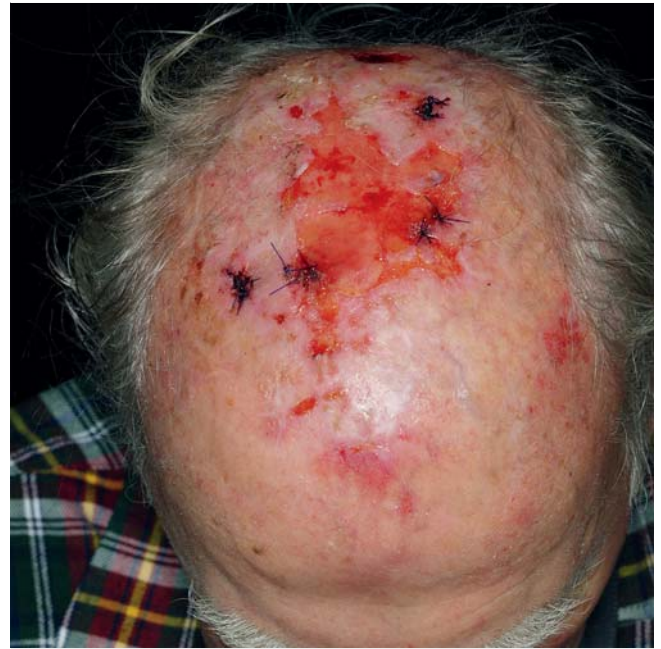

► **Abb. 1** Erosionen und Hyperkeratosen an der Kopfhaut bei Zustand nach mehreren Probebiopsien.



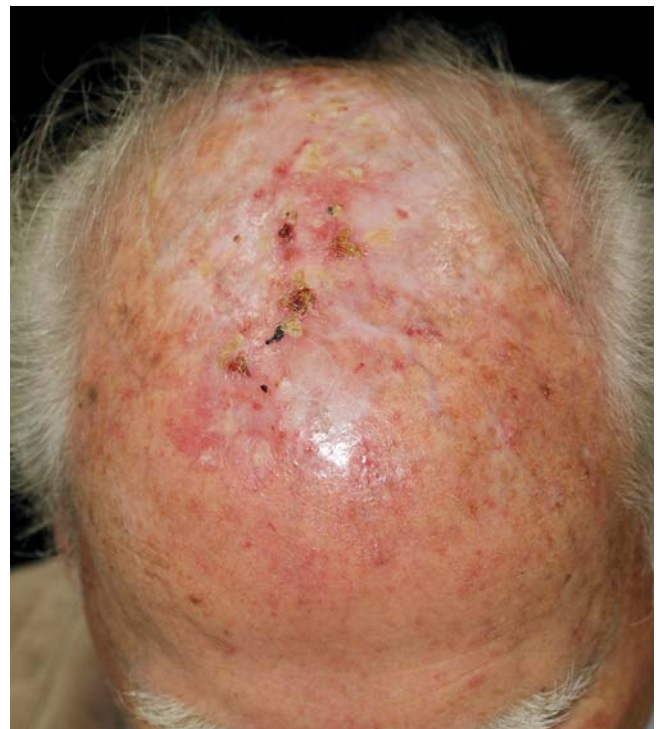

► **Abb. 2** Weitgehende Abheilung nach lokalen antiseptischen Maßnahmen und photodynamischer Therapie.

serten sich unter Lokaltherapie. Eine Zunahme dieser Patienten wurde kürzlich auch von den anderen Zentren berichtet [15–17]. Es ist zu vermuten, dass die EPDK deutlich häufiger auftritt als bislang diagnostiziert.

Interessenkonflikt

Die Autoren geben an, dass kein Interessenkonflikt besteht.

Literatur

- [1] Burton JL. Case for diagnosis. Pustular dermatosis of scalp. *Br J Dermatol* 1977; 97: (Suppl. 15): 67–69
- [2] Pye RJ, Peachey RD, Burton JL. Erosive pustular dermatosis of the scalp. *Br J Dermatol* 1979; 100: 559–566
- [3] Mervak JE, Gan SD, Smith EH et al. Facial erosive pustular dermatosis after cosmetic resurfacing. *JAMA Dermatol* 2017; 153: 1021–1025
- [4] Layton AM, Cunliffe WJ. Erosive pustular dermatosis of the scalp following surgery. *Br J Dermatol* 1995; 132: 472–473
- [5] Siegel DH, Holland K, Phillips RJ et al. Erosive pustular dermatosis of the scalp after perinatal scalp injury. *Pediatr Dermatol* 2006; 23: 533–536
- [6] Mizutani H, Suehiro M, Okuzawa Y et al. Erosive pustular dermatosis of the arm following burn injury. *Acta Derm Venereol* 2013; 93: 757–758
- [7] Giuffrida R, Borgia F, Cannavo SP. Two cases of erosive pustular dermatosis of the scalp occurring after topical 3.75% imiquimod for actinic keratoses. *Dermatol Ther* 2019; 32: e12770
- [8] Lopez V, Lopez I, Ramos V et al. Erosive pustular dermatosis of the scalp after photodynamic therapy. *Dermatol Online J* 2012; 18: 13
- [9] Mehmi M, Abdullah A. Erosive pustular dermatosis of the scalp occurring after partial thickness skin graft for squamous cell carcinoma. *Br J Plast Surg* 2004; 57: 806–807
- [10] Rongioletti F, Delmonte S, Rossi ME et al. Erosive pustular dermatosis of the scalp following cryotherapy and topical tretinoin for actinic keratoses. *Clin Exp Dermatol* 1999; 24: 499–500
- [11] Thuraisingam T, Mirmirani P. Erosive Pustular Dermatitis: A Manifestation of Immunosenescence A Report of 8 Cases. *Skin Appendage Disord* 2018; 4: 180–186
- [12] Jankowski M, Skrzeczko-Kwela E, Czajkowski R. Erosive pustular dermatosis of the scalp treated with 0.1% mometasone furoate cream. *Acta Dermatovenerol Croat* 2014; 22: 67–69
- [13] Tardio NB, Daly TJ. Erosive pustular dermatosis and associated alopecia successfully treated with topical tacrolimus. *J Am Acad Dermatol* 2011; 65: e93–e94
- [14] Cunha PR, Tsoukas MM, Kroumpouzou G. Erosive Pustular Dermatitis of the Scalp Treated With Aminolevulinic Acid Photodynamic Therapy and Postprocedure Silicone Gel. *Dermatol Surg* 2019; 45: 740–743
- [15] Tomasini C, Michelerio A. Erosive pustular dermatosis of the scalp: A neutrophilic folliculitis within the spectrum of neutrophilic dermatoses: A clinicopathologic study of 30 cases. *J Am Acad Dermatol* 2019; 81: 527–533
- [16] Piccolo V, Russo T, Bianco S et al. Erosive Pustular Dermatitis of the Scalp: Why Do We Miss It? *Dermatology* 2019; 235: 390–395
- [17] Wilk M, Zelger BG, Hauser U et al. Erosive pustulöse Dermatoze der Kopfhaut: Neubewertung einer zu wenig beachteten Entität. *J Dtsch Dermatol Ges* 2018; 16: 15–20